

Pani Elżbieta przyjechała do mnie do gabinetu w Ostrowcu Św .w lipcu 2010 r.po badaniu lekarskim . Lekarze wykryli zmianę ogniskową 28x16 wątroby .Wykonałem kilka zabiegów w gabinecie i zabiegi na odległość .W lutym 2011 r. przyjechała do mnie ponownie i przywiozła ze sobą wyniki lekarskie .W kolejnym badaniu ze stycznia tego roku nie stwierdzono zmian ogniskowych .Poniżej zamieszczam wyniki badań

Okręgowy Szpital

Zakład Diagnostyki Obrazowej – Pracownia Ultrasonografii

### WYNIK BADANIA ULTRASONOGRAFICZNEGO

Numer pacjenta: 26480

PESEL: 53

Imię i nazwisko: ELŻBIETA K.

Data ur:

Adres:

Nr badania: 3391/10

Badanie: 00112 - USG jamy brzusznej

Data badania: 11.12.2010

Lekarz obrazowy: dr med. MARIUSZ

Identyfikator

Wątroba niepowiększona, z cechami niejednorodnego stłuszczenia miększa. Na zylu wrotną widoczny trójkątny obszar o wymiarach 28x16 mm. Innych zmian ogniskowych nie stwierdzono.

Pęcherzyk żółciowy bez złożeń, podjęty. Drogi żółciowe nieposzerzone.

Trzustka bez uchwytanych zmian.

Nerki wielkości i budowy prawidłowej. Układy kielichowo-miedniczkowe nerek nieposzerzone.

Złożeń nie stwierdzono.

Śledziona prawidłowej wielkości, jednorodna echogenicznie.

Pęcherz moczowy zawiera b. małą ilość moczu.

Powiększonych węzłów chłonnych zaotrzewnowych nie stwierdzono.

lek. med. JUSTYNA



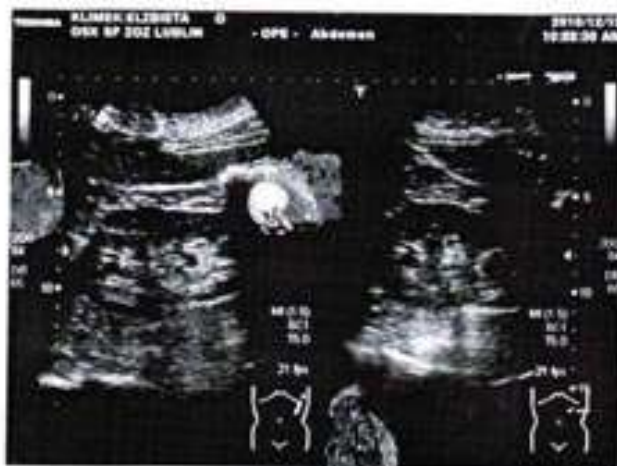

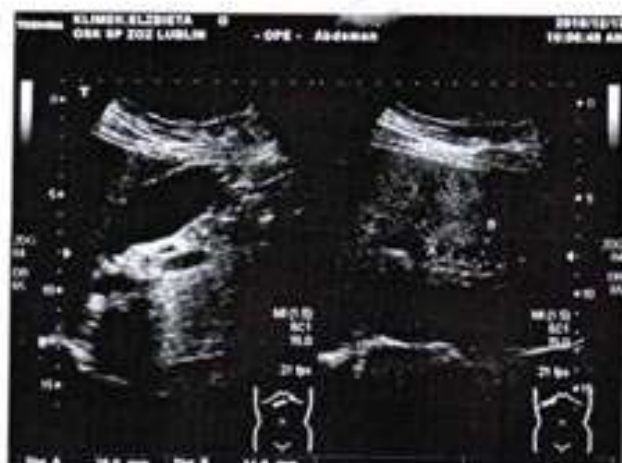

### EPIKRYZA

Pacjentka 1 58 przyjęta z powodu dolegliwości bólowych śródbrzusza, zmiennego rytmu wypróżnień. Nie wyraża zgody na kolonoskopię. Ze względu na uwidocznioną w usg j. brzusznej zmianę ogniskową nad żyłą wrotną wykonano CT j. brzusznej, wynik jw. Zmodyfikowano leczenie hipotensyjne. Wypisana do domu w stanie ogólnym dobrym z zaleceniami:

- systematycznej kontroli w POZ, Por. Endokrynologicznej
- regularnych pomiarów wartości ciśnienia tętniczego
- proponowane leczenie: Euthyrox 100mg 1x1tabl., Tritace 5mg 1x1tabl., Ternensif SR 1x1tabl.

L.  
Lekarz prowadzący  
Lek. med. Monika K.

Ordynator Oddziału  
Lek. med. Jerzy S.